

INFORME ORTESICO CRANEOFACIAL

Paciente.- Sara XXX

Edad.-4 meses

Doctor.- Pascual

Diagnóstico.-

El paciente presentaba una Plagiocefalia postural de 30mm de diferencia entre diagonales considerada la deformidad como severa.

El bebé presenta tortícolis congénita

Su origen se encuentra en la posición adoptada por el niño en los primeros meses de vida. Fueron ineficaces los cambios posturales realizados por los padres, por lo cual el especialista **Dr. Pascual** prescribió una órtesis de remodelación craneal para su tratamiento.

Sara XXX



Seguimiento.- Doctor/a: Pascual

<i>Fecha</i>	<i>Medida Antero- Posterior</i>	<i>Medida Medio- Lateral</i>	<i>Diagonal Mayor</i>	<i>Diagonal menor</i>	<i>P. Craneal</i>
12.01.12	13	11.5	15	12	42
02.02.12	13.4	11.5	15	12.6	43
21.02.12	13.5	11.5	15	13.3	43.7
13.03.12	14	12	15	13.7	44.2
03.04.12	14.3	12.3	15.1	14.2	44.6
24.04.12	15	13	15.5	14.8	45.4
14.05.12	15	13	15.5	14.8	45.5
28.05.12	15.5	13.5	13.5	15	46
18.06.12	15.5	13.5	15.5	15.2	46.2
30.7.12	15.5	13.5	15.5	15.2	46.5

Foto toma de medidas: 21-02-2012



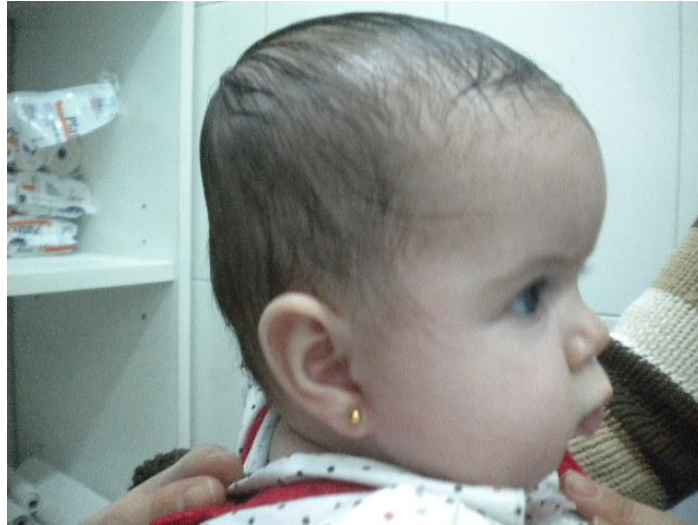

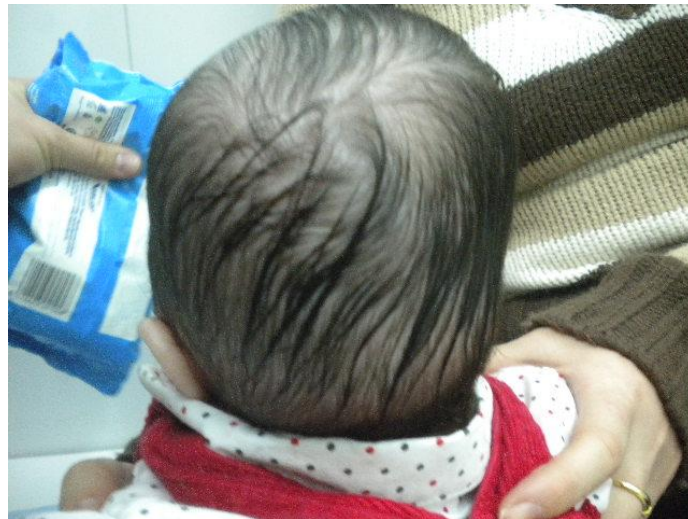

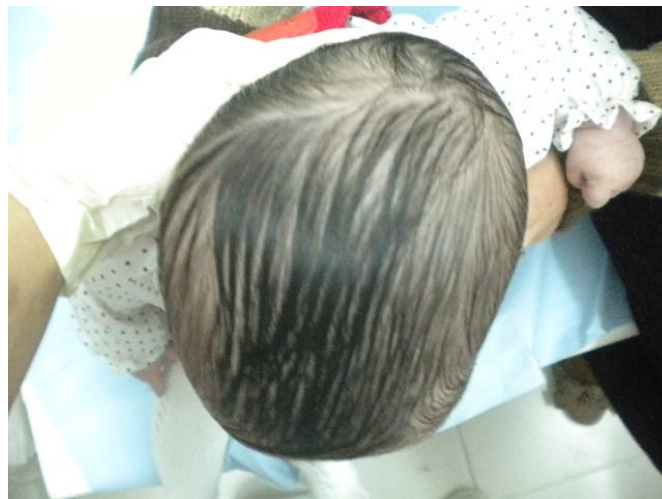

Revisión.-28-05-2012

