

## INFORME ORTESICO CRANEOFACIAL

**Paciente.- Pablo XXX**

**Edad.-5 meses**

**Doctor.- García Leal**

**Hospital: Gregorio Marañón**

### **Diagnóstico.-**

El paciente **Pablo XXX** presentaba una Plagiocefalia postural de 10mm de diferencia entre diagonales considerada la deformidad como moderada y una braquicefalia de 104,17% considerada como severa

Su origen se encuentra en la posición adoptada por el niño en los primeros meses de vida. Fueron ineficaces los cambios posturales realizados por los padres, por lo cual el especialista **Dr. García Leal** prescribió una órtesis de remodelación craneal para su tratamiento.

**Pablo XXX**



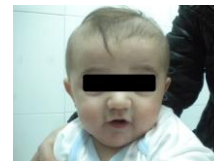

### Seguimiento.- Doctor/a: García Leal

<i>Fecha</i>	<i>Medida Antero- Posterior</i>	<i>Medida Medio- Lateral</i>	<i>Diagonal Mayor</i>	<i>Diagonal menor</i>	<i>P. Craneal</i>
11.02.13	12	12.5	12.5	11.5	42-
01.03.13	13	12.5	12.5	12	43.1
15.03.13	13.4	12.5	12.7	12.2	44
01.01.13	13.4	12.5	13.4	13	44.1
18.04.13	13.9	12.7	13.4	13.3	45
07.05.13	14	12.7	13.5	13.5	45
28.05.13	14.5	13	13.6	13.6	45.5
20.06.13	14.6	13	14.6	14.6	45.7
30.07.13	14.7	13	14.7	14.7	45.8
11.09.13	15.5	13.5	14.8	14.8	46

**Foto toma de medidas: 11/ 02/ 13**



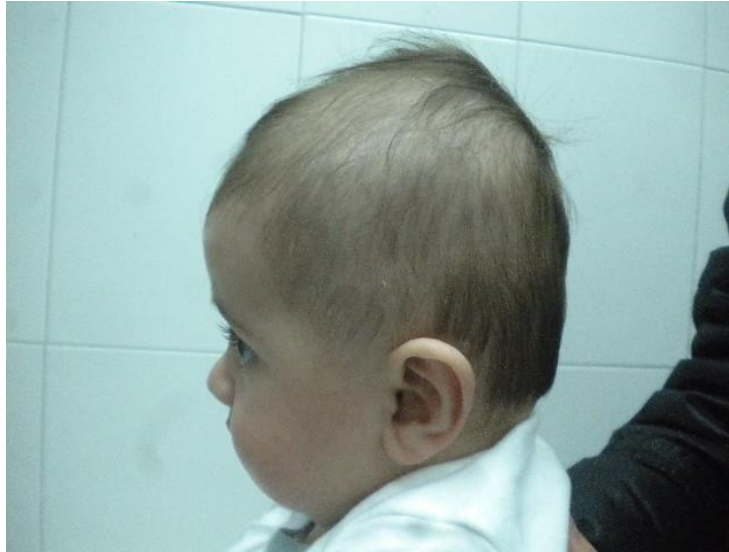

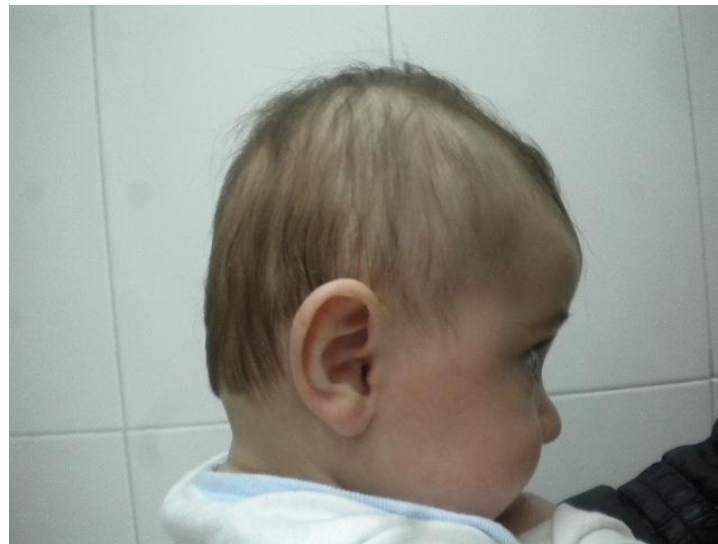

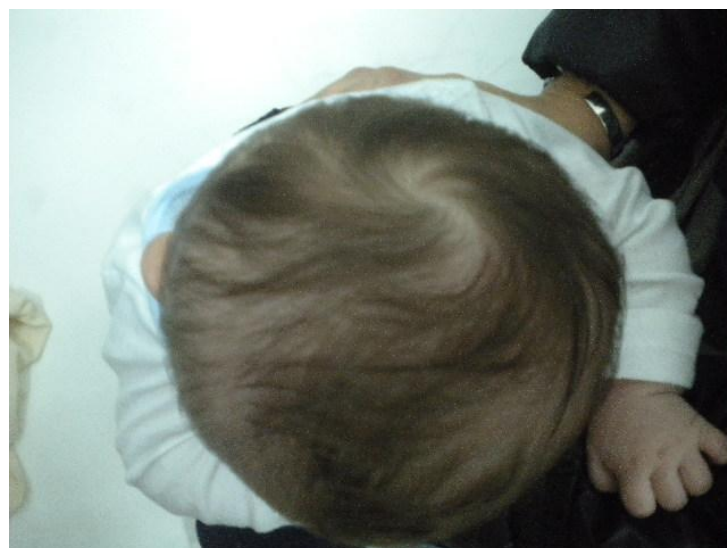

Revisión.-20-06-2013

