



Ortopedia Salcedo
Paseo Marqués de Zafra, 15
28028 Madrid
Tel/Fax: 91 355 46 00/91 361 27 28
www.clinicasalcedo.com

INFORME ORTESICO CRANEOFACIAL

Paciente.- Pablo XXX

Edad.-8 meses

Doctora.- Arriola

Diagnóstico.-

El paciente **Pablo XXX** presentaba una Plagiocefalia postural de 15mm de diferencia entre diagonales considerada la deformidad como moderada y una braquicefalia de 98,58% considerada como moderada.

Su origen se encuentra en la posición adoptada por el niño en los primeros meses de vida. Fueron ineficaces los cambios posturales realizados por los padres, por lo cual el especialista **Dra. Arriola** prescribió una órtesis de remodelación craneal para su tratamiento.

Pablo XXX



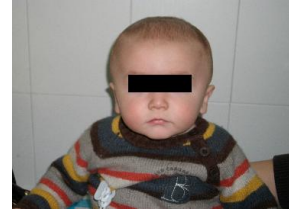

Seguimiento.- Doctora: Arriola

<i>Fecha</i>	<i>Medida Antero-Posterior</i>	<i>Medida Medio-Lateral</i>	<i>Diagonal Mayor</i>	<i>Diagonal menor</i>	<i>P. Craneal</i>
01.02.10	14.1	13.9	15	13.5	45.5
02/03/10	14.6	13.9	15.5	14.5	46
22/03/10	14.7	13.9	15.5	14.7	46.2
26/04/10	15	13.9	15.5	14.9	46.5
26/05/10	15.2	13.9	15	15.4	46.7
28/06/10	15.5	13.9	15.5	15	47
26/07/10	15.5	13.9	15.5	15.1	47.2
06.09.10	15.6	13.9	15.5	15.2	47.3
05.10.10	16	14	15.5	15.3	47.5
10.11.10	16	14	15.5	15.3	47.5
14.12.10	16	14	15.66	15.5	48.2
18.01.10	16	14	15.6	15.5	48.3
16.02.11	16	14	15.6	15.5	48.4

Fotos toma de medidas: 01/02/10



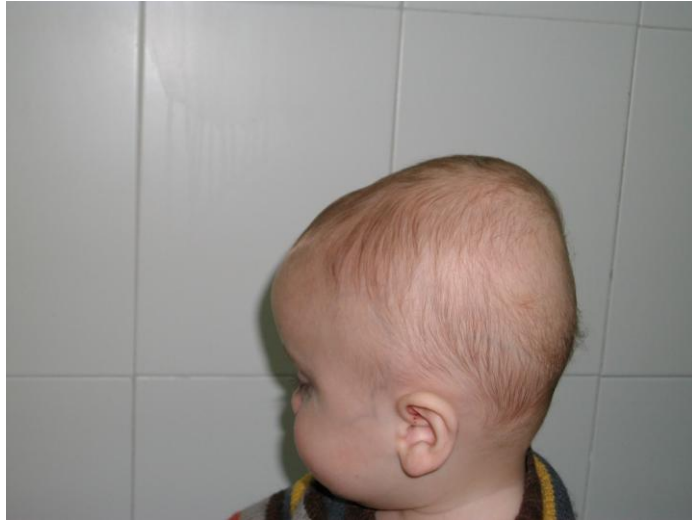

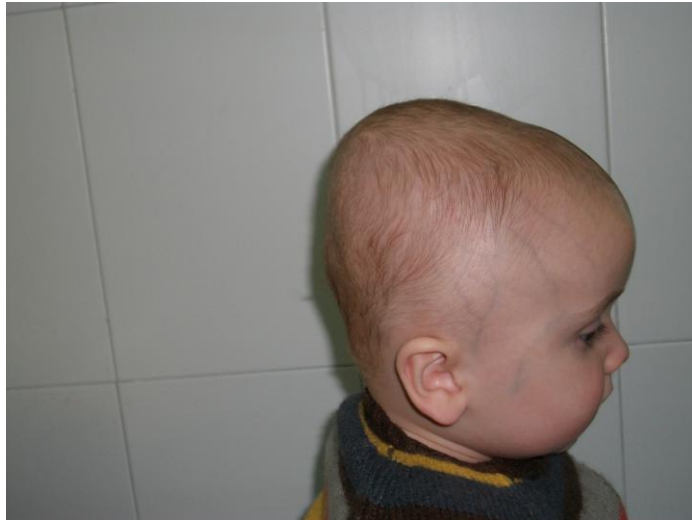

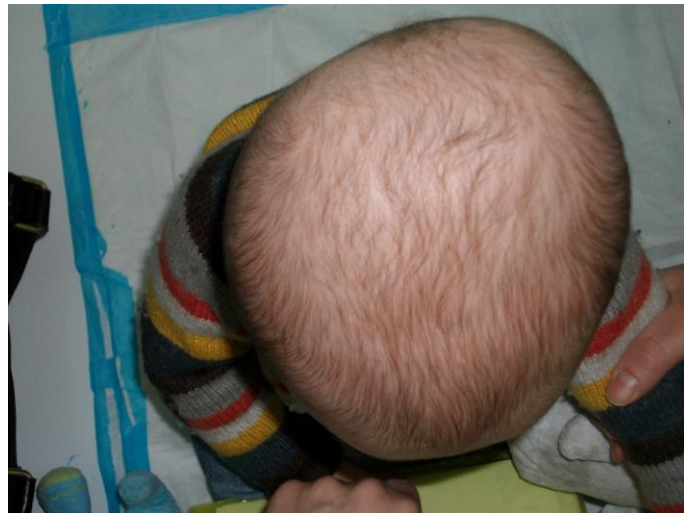

Fotos Revisión: 26/07/10



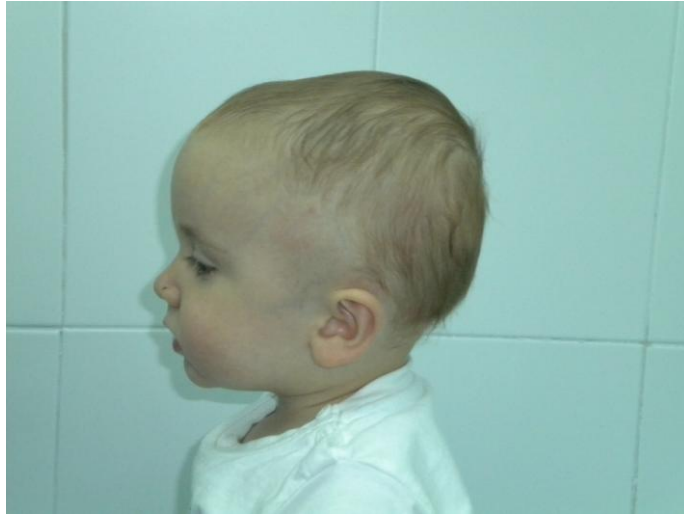

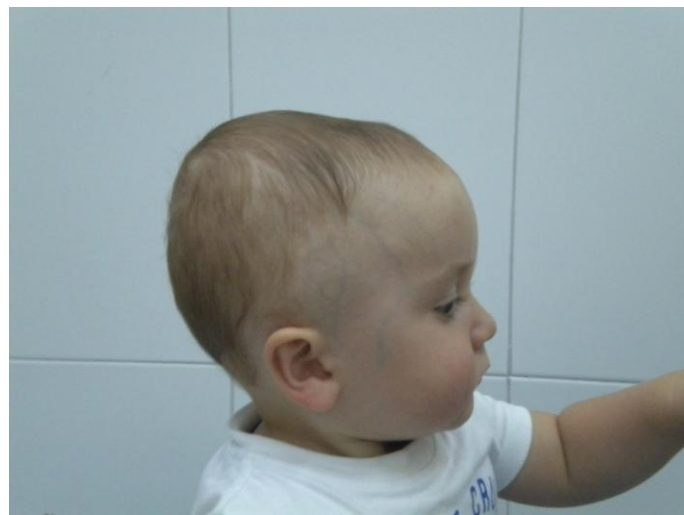

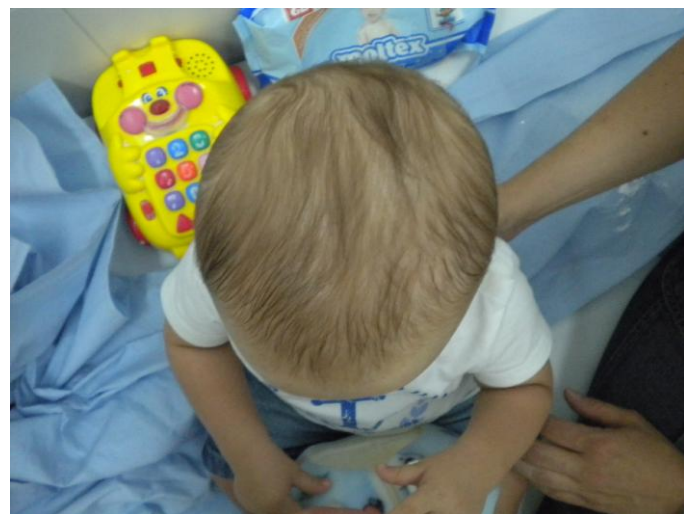

Fotos Revisión: 05/10/10



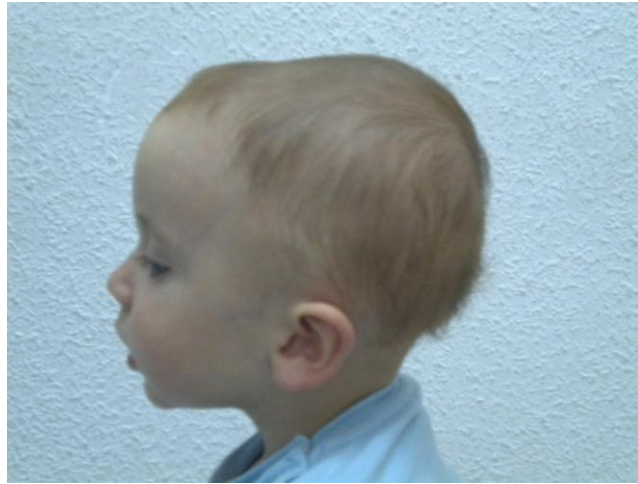

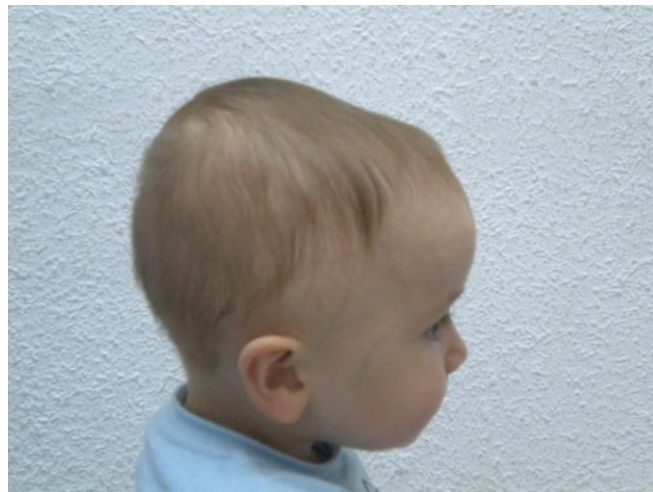

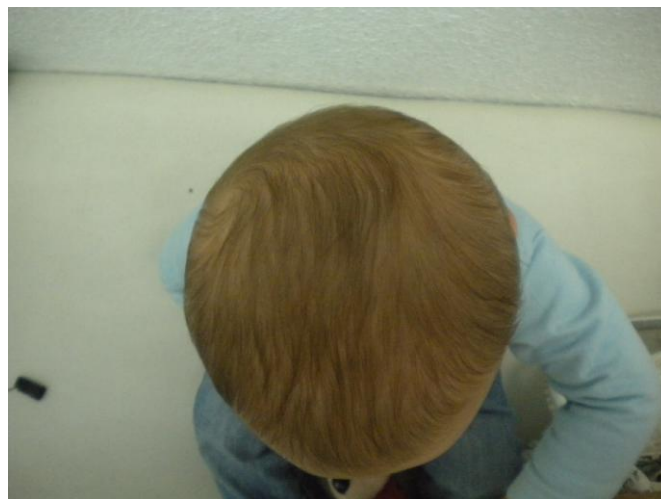

Revisión.-17-02-2011

