

INFORME ORTESICO CRANEOFACIAL

Paciente.-Pablo XXX

Edad.-4 meses

Diagnóstico.-

El paciente **Pablo XXX** presentaba una Plagiocefalia postural de 10mm de diferencia entre diagonales considerada la deformidad como moderada y una braquicefalia de 100% considerada como moderada

Su origen se encuentra en la posición adoptada por el niño en los primeros meses de vida. Fueron ineficaces los cambios posturales realizados por los padres, por lo cual el especialista **Dr. Pérez López** prescribió una órtesis de remodelación craneal para su tratamiento.

Pablo xxx



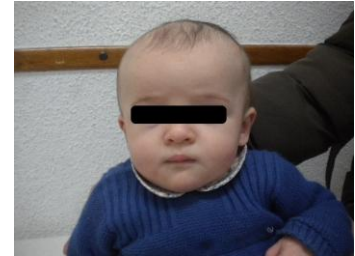

Seguimiento.- Doctor/a: Pérez López

<i>Fecha</i>	<i>Medida Antero- Posterior</i>	<i>Medida Medio- Lateral</i>	<i>Diagonal Mayor</i>	<i>Diagonal menor</i>	<i>P. Craneal</i>
29.01.13	12.5	12.5	13.5	12.5	40.5
15.02.13	13	12.5	13.5	12.9	42.2
01.03.13	13.1	12.5	14	13.5	42.4
19.03.13	13.5	12.5	14	13.6	43
18.04.13	13.8	12.5	14	13.8	44
30.05.13	14.3	12.5	14	14	44.5

Foto toma de medidas: 29/ 01/ 13



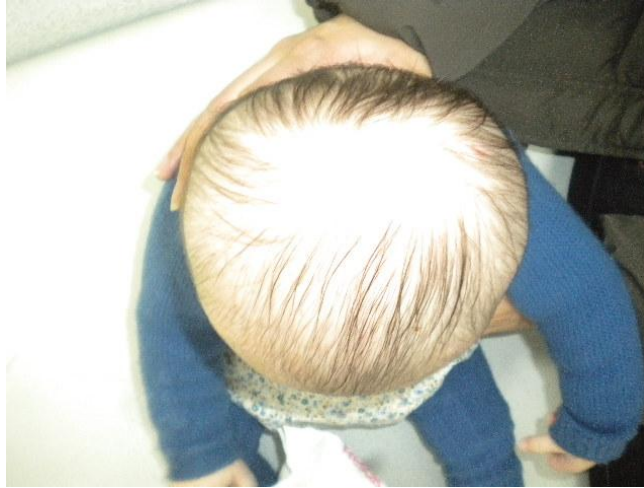

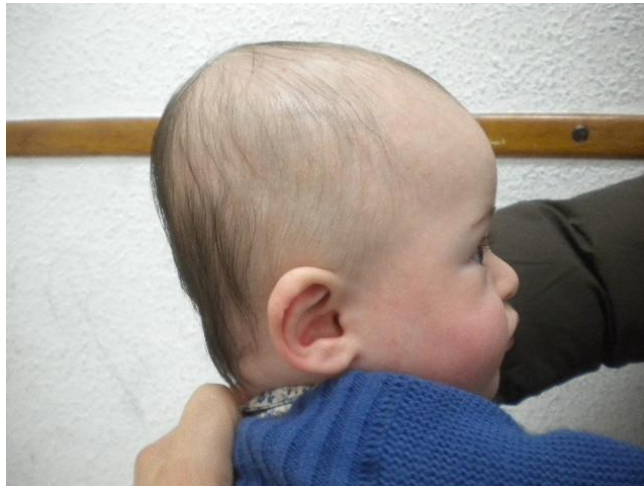

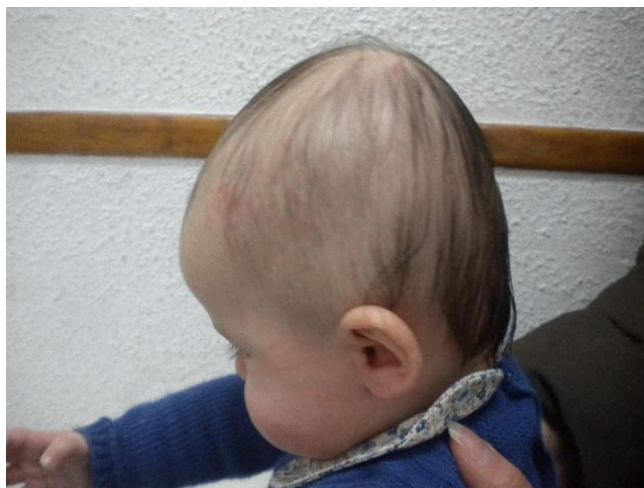

Revisión: 30.05.13

