

INFORME ORTESICO CRANEOFACIAL

Paciente.-Marcos XXXXXXXXX

Edad.-4 meses

Doctora.- XXXXXXXXXX

Diagnóstico.-

El paciente **Marcos XXXXXXXXXX** presentaba una Plagiocefalia postural de 20mm de diferencia entre diagonales considerada la deformidad como moderada y una braquicefalia de 92.59% considerada como moderada

Su origen se encuentra en la posición adoptada por el niño en los primeros meses de vida, consecuencia de una tortícolis congénita. Fueron ineficaces los cambios posturales realizados por los padres, por lo cual el especialista **Dra. XXXXX** prescribió una órtesis de remodelación craneal para su tratamiento.



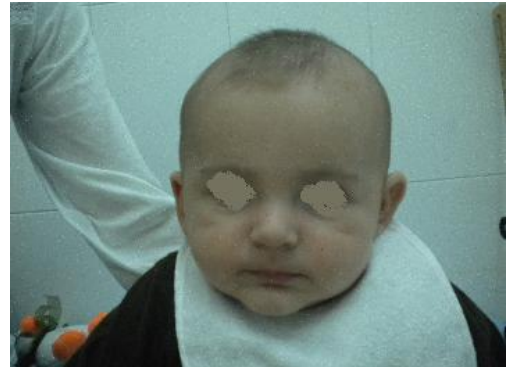

Marcos XXXXXXXX

Seguimiento.- Doctor/a: XXXX

<i>Fecha</i>	<i>Medida Antero- Posterior</i>	<i>Medida Medio- Lateral</i>	<i>Diagonal Mayor</i>	<i>Diagonal menor</i>	<i>P. Craneal</i>
11/04/11	13.5	12.5	14.5	12.5	42.7
29.04.11	14	12.5	14.5	13	43
20.05.11	14.4	12.5	14.5	13.6	43.6
10.06.11	14.5	12.5	14.5	13.8	44
01.07.11	14.7	12.7	14.5	14.2	44.4
03.08.11	14.7	12.7	14.7	14.4	45
05.09.11	15	13	14.8	14.5	45.5
05.10.11	15	13	15	14.8	45.5
07.11.11	15	13	15	14.9	46

Foto toma de medidas: 11/04/11



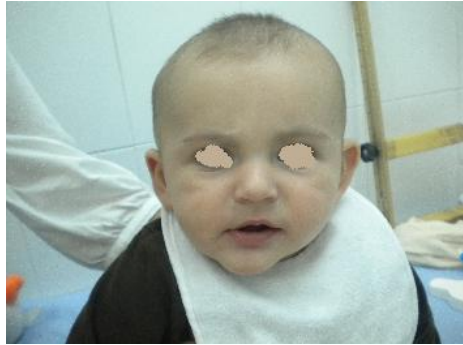

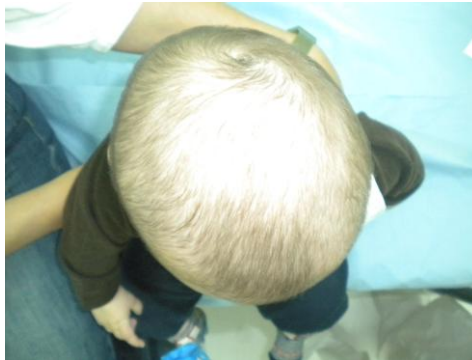

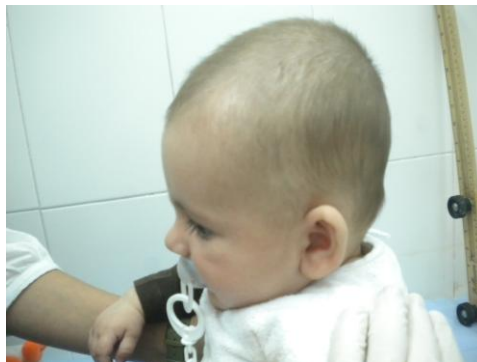

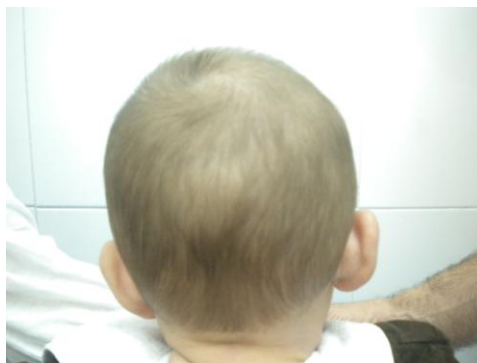

Revisión.-05-09-2011

