

## INFORME ORTESICO CRANEOFACIAL

**Paciente.- Marcos XXX**

**Edad.-4 meses**

**Doctor.- Budke**

**Hospital: Niño Jesús**

### **Diagnóstico.-**

El paciente **Marcos XXX** presentaba una Plagiocefalia postural de 18mm de diferencia entre diagonales considerada la deformidad como moderada y una braquicefalia de 96% considerada como moderada

Su origen se encuentra en la posición adoptada por el niño en los primeros meses de vida. Fueron ineficaces los cambios posturales realizados por los padres, por lo cual el especialista **Dr. Budke** prescribió una órtesis de remodelación craneal para su tratamiento.

**Marcos XXX**



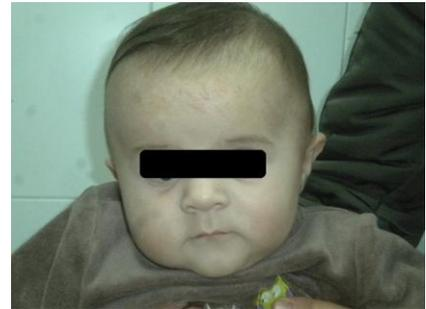

**Seguimiento.- Doctor/a: Budke**

<b>Fecha</b>	<b>Medida Antero- Posterior</b>	<b>Medida Medio- Lateral</b>	<b>Diagonal Mayor</b>	<b>Diagonal menor</b>	<b>P. Craneal</b>
06.03.13	12.5	12	14	12.2	42
25.03.13	13.5	12.5	14	12.8	42.6
14.04.13	13.5	12.5	14	13.1	42.9
07.05.13	13.8	12.5	14	13.3	43.5
27.05.13	13.9	12.5	14	13.4	43.5
17.06.13	14.2	12.5	14.5	14.2	44

**Foto toma de medidas: 06.03.13**



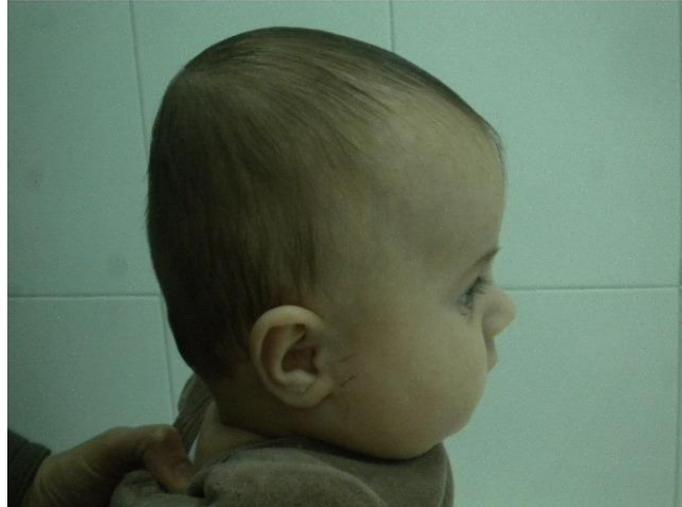

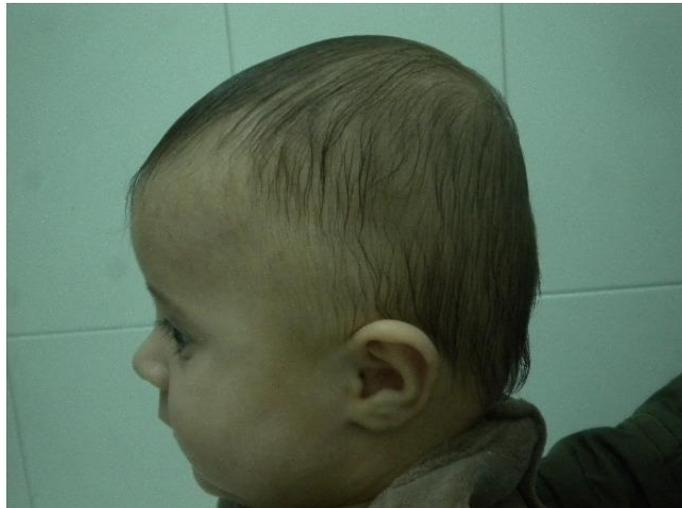

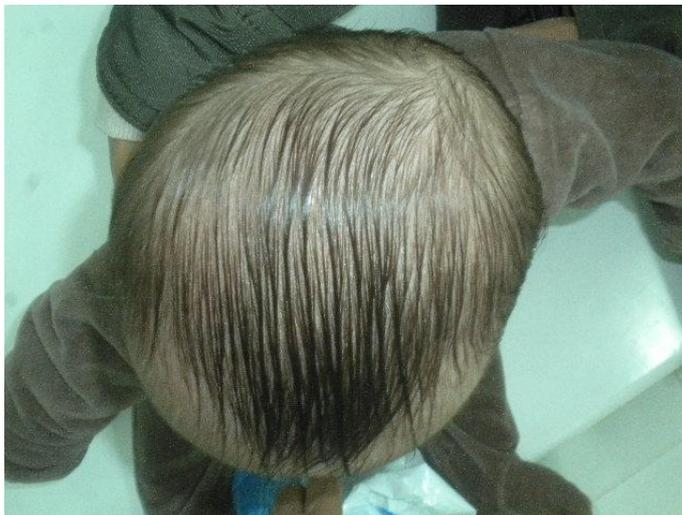

**Fotos revisión: 17.06.13**

