

INFORME ORTESICO CRANEOFACIAL

Paciente.- Larisa XXX

Edad.-4 meses

Doctor.- Pascual

Diagnóstico.-

El paciente **Larisa XXX** presentaba una Plagiocefalia postural de 8mm de diferencia entre diagonales considerada la deformidad como leve y una braquicefalia de 94,62% considerada como moderada

Su origen se encuentra en la posición adoptada por el niño en los primeros meses de vida. Fueron ineficaces los cambios posturales realizados por los padres, por lo cual el especialista **Dr. Pascual** prescribió una órtesis de remodelación craneal para su tratamiento.

Larisa XXX



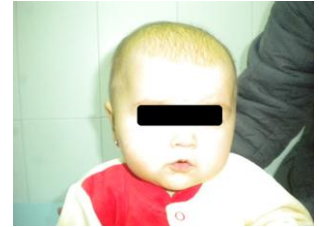

Seguimiento.- Doctor/a: Pascual

<i>Fecha</i>	<i>Medida Antero- Posterior</i>	<i>Medida Medio- Lateral</i>	<i>Diagonal Mayor</i>	<i>Diagonal menor</i>	<i>P. Craneal</i>
07.02.12	12	12.2	13	12	40.7
29.02.12	13	12.2	13.5	12.8	42
22.03.12	13.5	12.2	13.6	13	42.5
08.05.12	14	12.2	13.6	13.3	43.4
26.06.12	14.4	12.5	14.5	14.2	44
24.07.12	14.5	12.5	14.5	14.2	45

Foto toma de medidas: 07/02/12



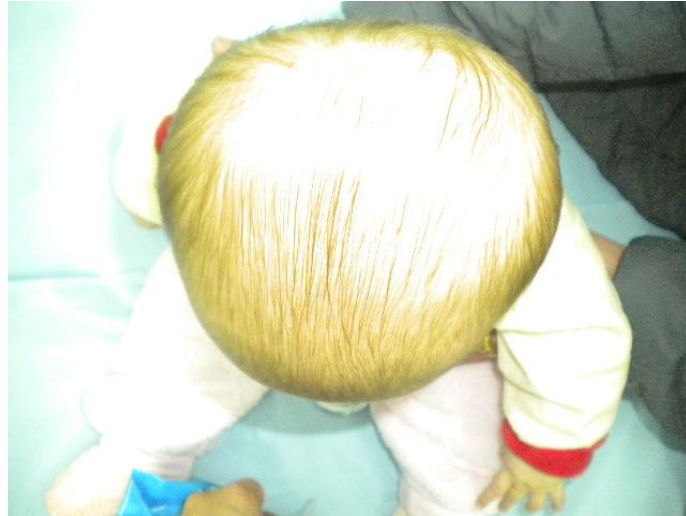

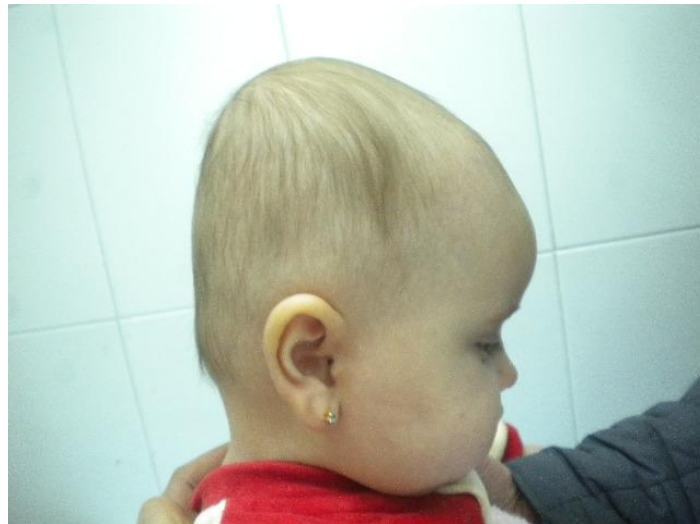

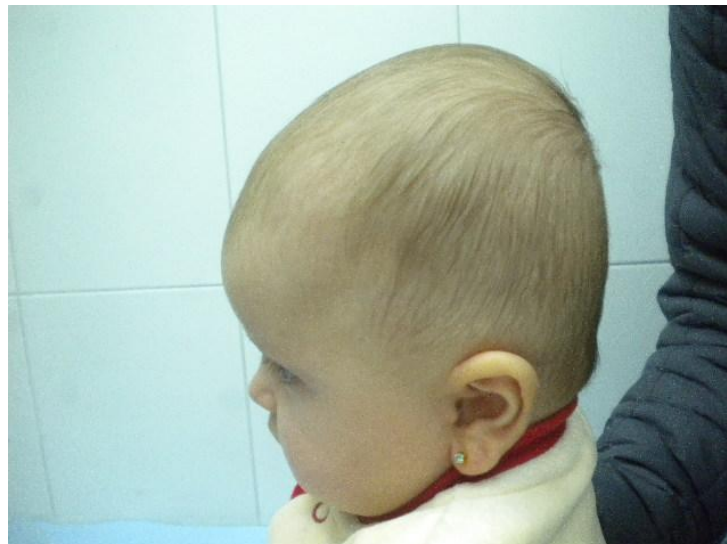

Foto revisión: 08/05/12

