

INFORME ORTESICO CRANEOFACIAL

Paciente.- Jaime XXX

Edad.-4,5 meses

Doctor.- Hinojosa

Hospital: Quirón

Diagnóstico.-

El paciente **Jaime XXX** presentaba una Plagiocefalia postural de 23mm de diferencia entre diagonales considerada la deformidad como severa y una braquicefalia de 100% considerada como moderada

Su origen se encuentra en la posición adoptada por el niño en los primeros meses de vida. Fueron ineficaces los cambios posturales realizados por los padres, por lo cual el especialista **Dr. Hinojosa** prescribió una órtesis de remodelación craneal para su tratamiento.

Jaime XXX



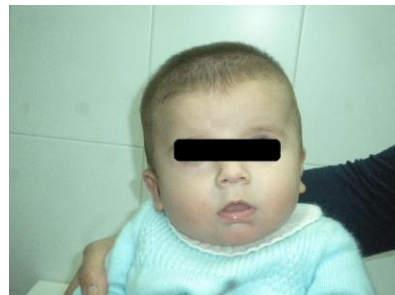

Seguimiento.- Doctor/a: Hinojosa

<i>Fecha</i>	<i>Medida Antero- Posterior</i>	<i>Medida Medio- Lateral</i>	<i>Diagonal Mayor</i>	<i>Diagonal menor</i>	<i>P. Craneal</i>
11.02.13	13.5	13.5	15	12.7	43
05.03.13	14.3	13.5	15	13.5	44.7
10.04.13	14.9	13.5	15	13.9	45.7
09.05.13	15.2	13.5	15	14.6	46.2
10.06.13	15.5	13.5	15	14.7	47
22.07.13	15.5	13.5	15.5	15.3	47.5
22.08.13	15.6	13.6	15.6	15.4	47.7

Foto toma de medidas: 11-02-2013



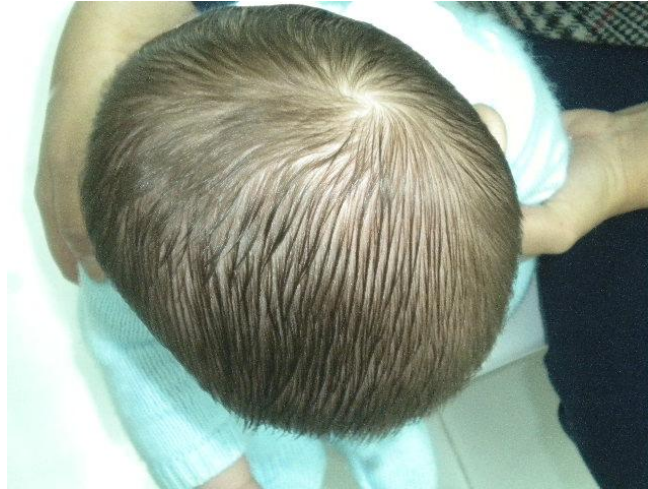

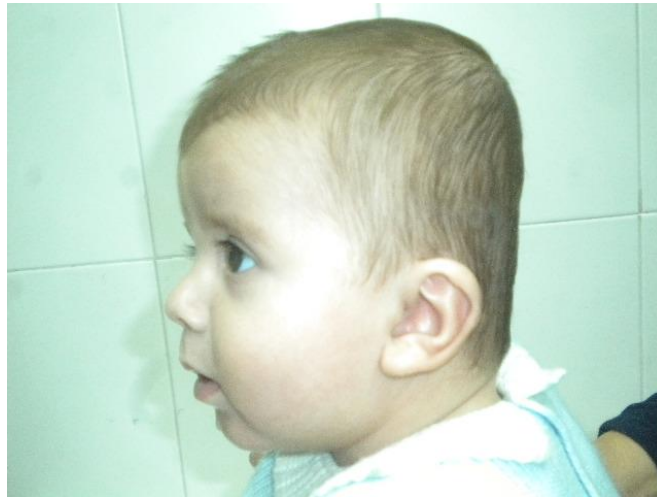

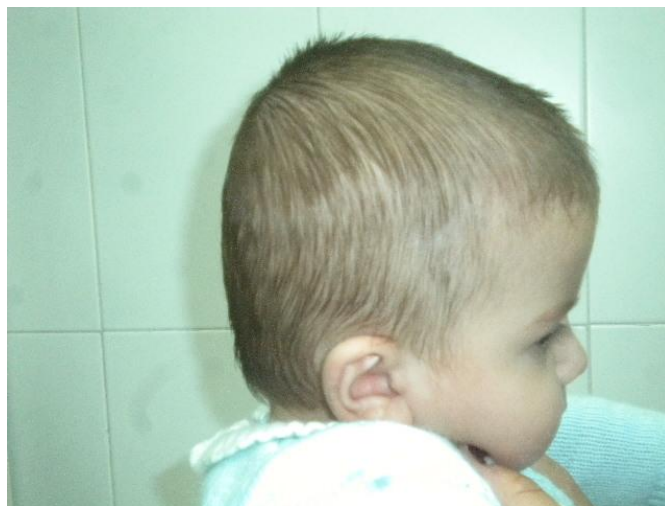

Revisión.-.22-08-2013

