

INFORME ORTESICO CRANEOFACIAL

Paciente.- Gonzalo XXX

Edad.- 5 meses

Doctor.- Dra. Rocío Puerta

Diagnóstico.-

El paciente **Gonzalo XXX** presentaba una braquicefalia de 100,78% considerada como severa

Su origen se encuentra en la posición adoptada por el niño en los primeros meses de vida. Fueron ineficaces los cambios posturales realizados por los padres, por lo cual el especialista **Dra. Rocío de la Llave** prescribió una órtesis de remodelación craneal para su tratamiento.

Gonzalo XXX



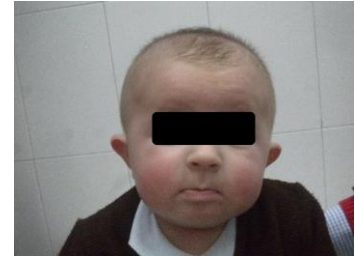

Seguimiento.- Doctor/a: Dra. Rocío Puerta

<i>Fecha</i>	<i>Medida Antero- Posterior</i>	<i>Medida Medio- Lateral</i>	<i>Diagonal Mayor</i>	<i>Diagonal menor</i>	<i>P. Craneal</i>
26.04.13	12,9	13	13,5	13,5	42,6
16.05.13	13.5	13	13.5	13.5	43.8
04.06.13	14	13	13.5	13.5	45
26.06.13	14.5	13.3	14.5	14.5	45.5
22.07.13	14.6	13.3	14.6	14.6	45.7
21.08.13	14.9	13.5	14.9	14.9	46
20.09.13	15.5	13.5	14.9	14.9	46.5

Foto toma de medidas: 26/ 04/ 13



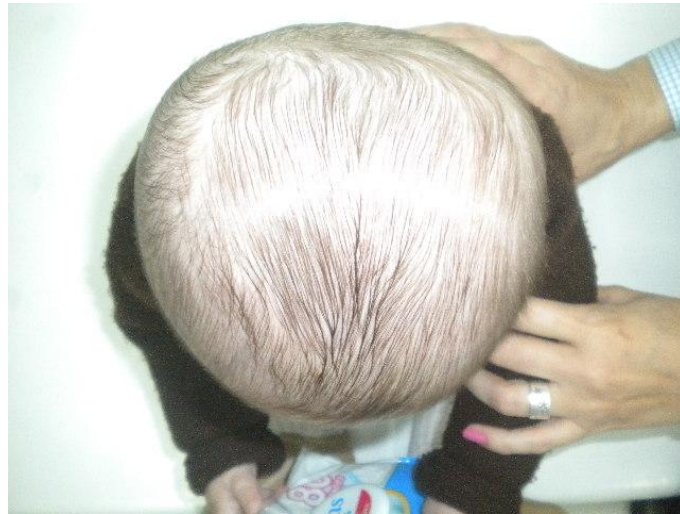

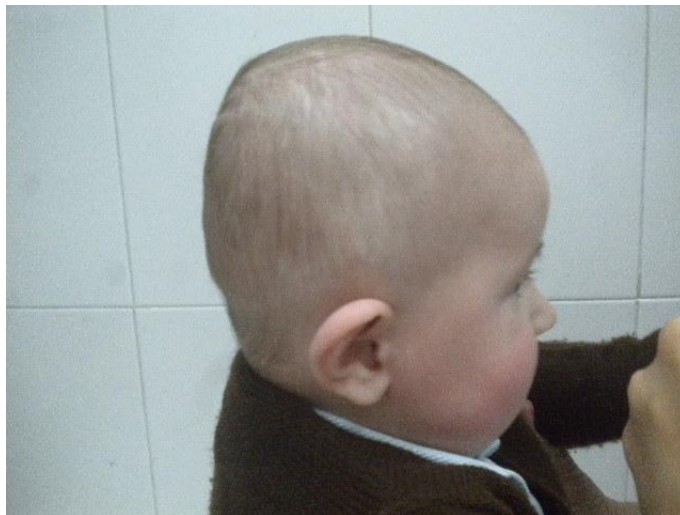

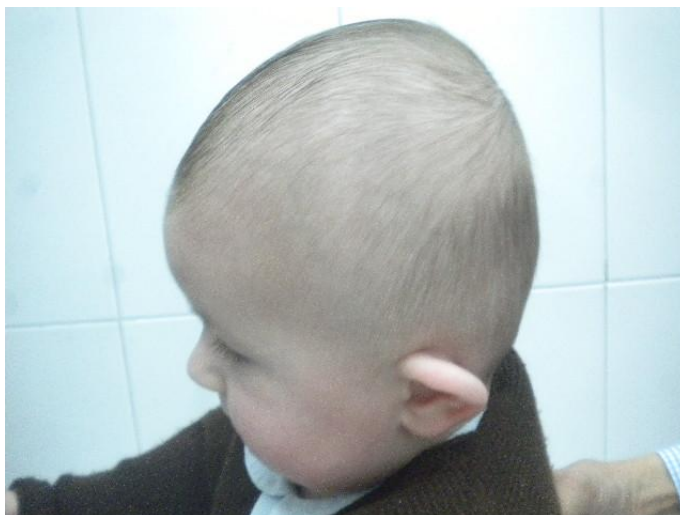

Revision.-22-07-2013

