

INFORME ORTESICO CRANEOFACIAL

Paciente.- Daniel XXX

Edad.-10,5 meses

Doctor.- Bendala

Hospital: San Rafael

Diagnóstico.-

El paciente **Daniel XXX** presentaba una Plagiocefalia postural de 6mm de diferencia entre diagonales considerada la deformidad como leve y una braquicefalia de 97,74% considerada como moderada

Su origen se encuentra en la posición adoptada por el niño en los primeros meses de vida. Fueron ineficaces los cambios posturales realizados por los padres, por lo cual el especialista **Dr. Bendala** prescribió una órtesis de remodelación craneal para su tratamiento.

Daniel XXX



Seguimiento.- Doctor/a: Bendala

<i>Fecha</i>	<i>Medida Antero- Posterior</i>	<i>Medida Medio- Lateral</i>	<i>Diagonal Mayor</i>	<i>Diagonal menor</i>	<i>P. Craneal</i>
20.03.13	13.3	13	13.4	12.8	45
10.04.13	14	13	14.5	14	45.9
08.05.13	14.6	13	14.5	14.3	46.3
20.05.13	14.9	13	14.5	14.4	46.5
17.06.13	15	13	14.6	14.5	46.5
17.07.13	15.3	13.2	14.8	14.7	47
04/09/13	15.4	13.4	14.8	14.8	47.3

Foto toma de medidas: 20/ 03/ 13



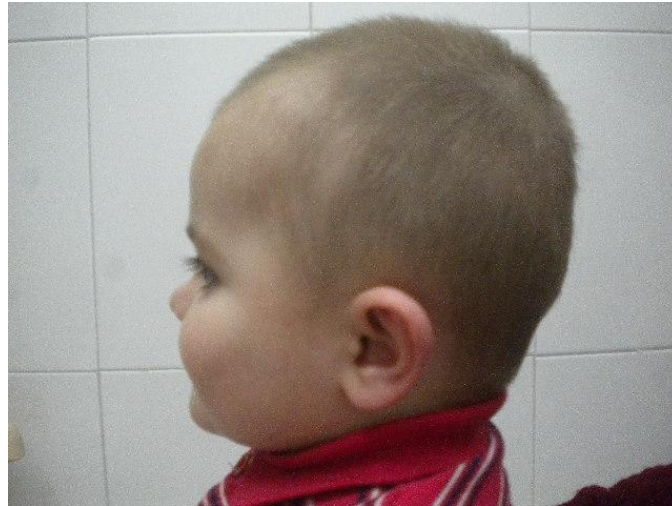

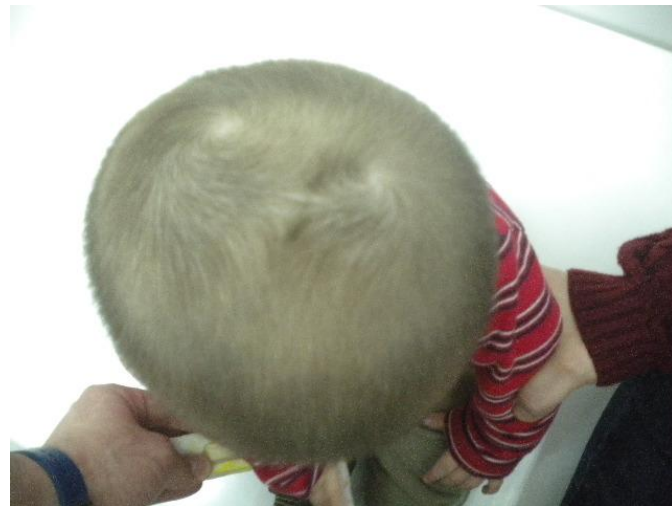

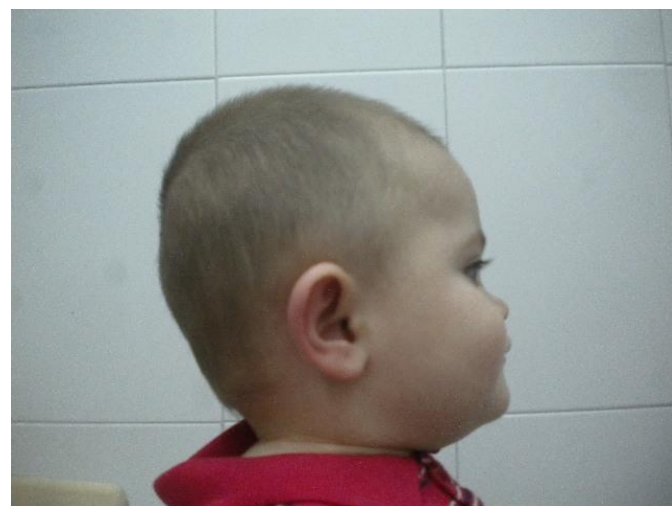

Revisión: 17.07.13

