

INFORME ORTESICO CRANEOFACIAL

Paciente.-BLANCA XXX

Edad.- 3 meses

Doctor.- PASCUAL

Hospital: NIÑO JESUS

Diagnóstico.-

El paciente presentaba una ESCAFOCEFALIA de 61.29% deformidad considerada como moderada

Su origen se encuentra en la posición adoptada por el niño en los primeros meses de vida. Fueron ineficaces los cambios posturales realizados por los padres, por lo cual el especialista **Dr.Pascual** prescribió una órtesis de remodelación craneal para su tratamiento.

BLANCA XXX



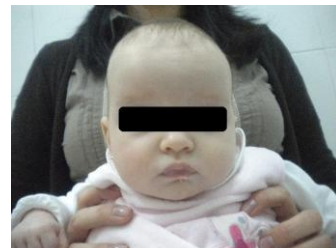

Seguimiento.- Doctor/a: PASCUAL

<i>Fecha</i>	<i>Medida Antero- Posterior</i>	<i>Medida Medio- Lateral</i>	<i>Diagonal Mayor</i>	<i>Diagonal menor</i>	<i>P. Craneal</i>
03.05.12	15.5	9.5	14.5	14.5	42.5
25.05.12	15.5	10	14.5	14.5	43
14.06.12	15.5	10.5	15.5	15.5	43.5
17.07.12	15.5	11	15.5	15.5	44.5
02.08.12	15.5	11	15.5	15.5	45
07.09.12	15.7	11.8	15.6	15.6	45.5
27.09.12	15.7	11.8	15.7	15.7	46
07.11.12	15.7	12.4	15.7	15.7	46.5

Foto toma de medidas: 03/05/2012



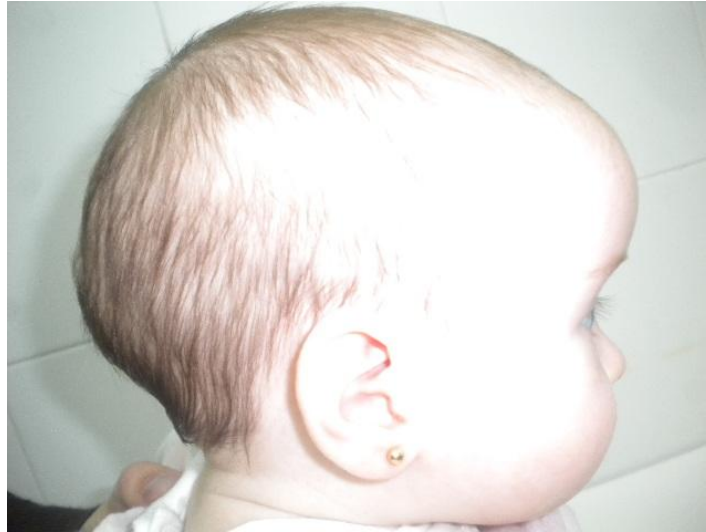

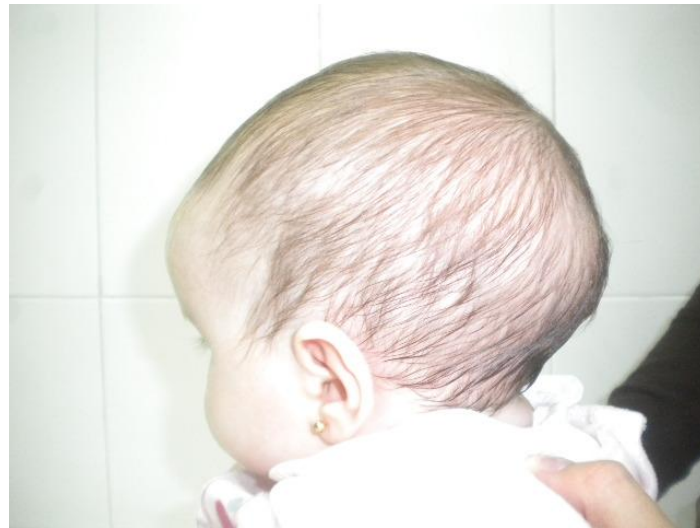

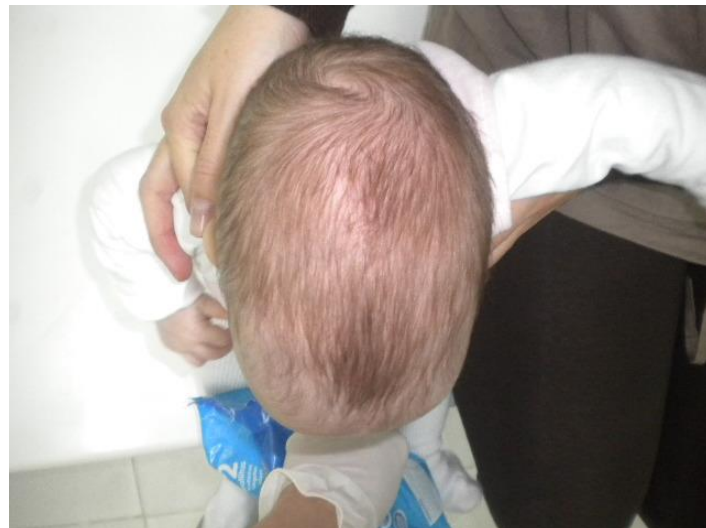

Revisión.-27-09-2012

