

INFORME ORTESICO CRANEOFACIAL

Paciente.- Alexia XXXX

Edad.-6,5 meses

Doctor.- GARCIA LEAL

Hospital: GREGORIO MARAÑÓN

Diagnóstico.-

El paciente **Alexia XXXX** presentaba una Plagiocefalia postural de 20mm de diferencia entre diagonales considerada la deformidad como moderada y una braquicefalia de 96,15% considerada como moderada

Su origen se encuentra en la posición adoptada por el niño en los primeros meses de vida. Fueron ineficaces los cambios posturales realizados por los padres, por lo cual el especialista **Dr. García Leal** prescribió una órtesis de remodelación craneal para su tratamiento.

Alexia XXX



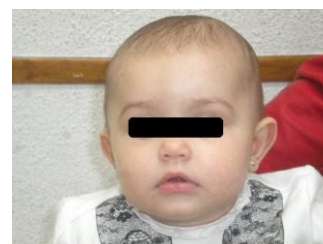

Seguimiento.- Doctor/a: GARCIA LEAL

<i>Fecha</i>	<i>Medida Antero- Posterior</i>	<i>Medida Medio- Lateral</i>	<i>Diagonal Mayor</i>	<i>Diagonal menor</i>	<i>P. Craneal</i>
08.04.13	13	12.5	14.2	12.2	43.4
26.04.13	13.6	12.5	14.5	13	44
17.05.13	14	2.5	14.5	13.2	44.5
03.06.13	14	12.5	14.5	13.5	44.7
21.06.13	14.5	12.5	14.5	13.7	45
17.07.13	14.5	12.5	14.5	13.7	45.2
21.08.13	14.5	12.5	14.5	14	45.6
10.09.13	15	13	14.5	14.2	45.7
26.09.13	15	13	14.5	14.3	46

Foto toma de medidas: 08.04.13



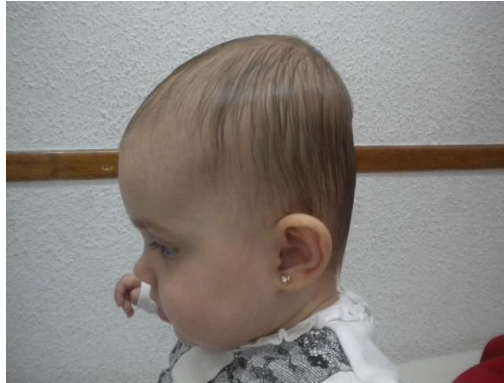

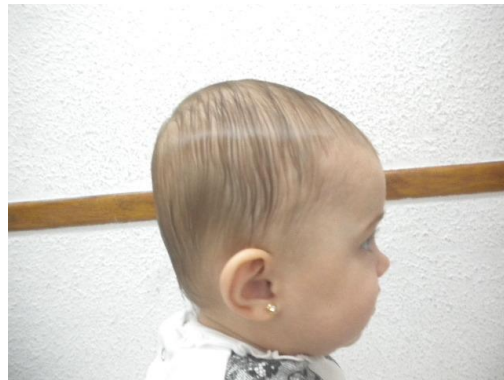

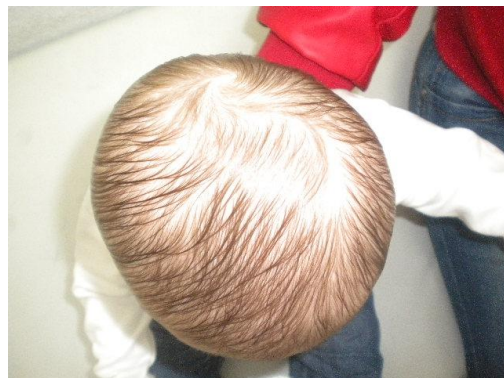

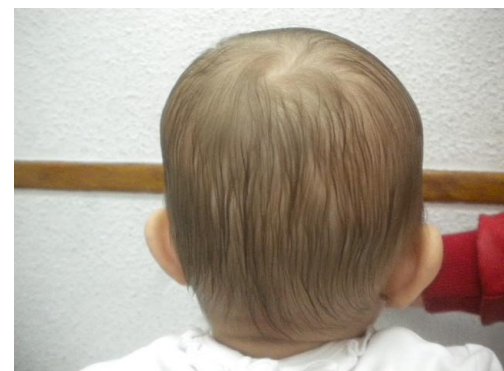

Revisión: 26.09.13

