

## INFORME ORTESICO CRANEOFACIAL

**Paciente.- Alejandro XXX**

**Edad.-5,5 meses**

**Doctor.- Pascual**

**Hospital: Niño Jesús**

### **Diagnóstico.-**

El paciente **Alejandro XXX** presentaba una Plagiocefalia postural de 15mm de diferencia entre diagonales considerada la deformidad como moderada y una braquicefalia de 100% considerada como moderada

Su origen se encuentra en la posición adoptada por el niño en los primeros meses de vida. Fueron ineficaces los cambios posturales realizados por los padres, por lo cual el especialista **Dr. Pascual** prescribió una órtesis de remodelación craneal para su tratamiento.

**Alejandro XXX**



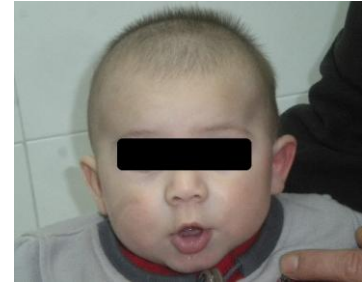

**Seguimiento.- Doctor/a: Pascual**

<i>Fecha</i>	<i>Medida Antero- Posterior</i>	<i>Medida Medio- Lateral</i>	<i>Diagonal Mayor</i>	<i>Diagonal menor</i>	<i>P. Craneal</i>
08.04.13	12.5	12.5	13.5	12	41.7
25.04.13	13.2	12.5	13.5	12.4	42.3
16.05.13	13.9	12.5	13.5	13	43.7
04.06.13	14.2	12.5	14.2	13.8	44
04.07.13	14.4	12.5	14.2	14	44.6
06.08.13	14.5	12.5	14.2	14.1	45
04.08123	14.6	12.6	14.2	14.2	45.3

**Foto toma de medidas: 08-04-2013**



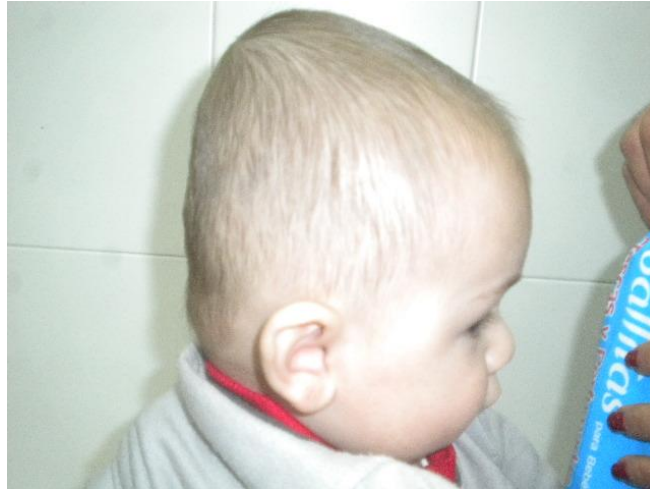

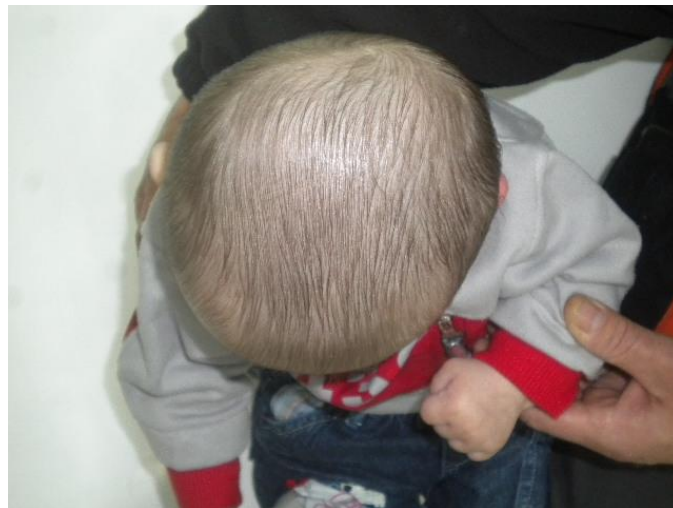

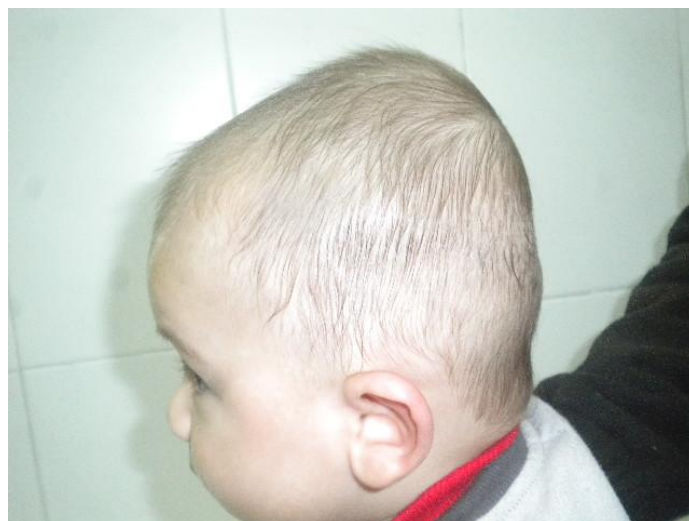

Revisión.-04-06-2013

